

Welche Symptome zeigen sich bei einer Transthyretin-(ATTR)-Amyloidose?

Die Anzeichen können sich auf verschiedene Weise äussern. Es ist entscheidend, Erscheinungsmuster frühzeitig zu erkennen, um sicherzustellen, dass Verdachtsfälle rechtzeitig an ein Zentrum überwiesen werden, das in der Diagnose und dem Management von Patienten mit ATTRv-Amyloidose erfahren ist.¹

Dies ermöglicht nach einer präzisen Diagnose den rechtzeitigen Beginn einer geeigneten Therapie in einem Center of Excellence (CoE).^{1,2}

Weitere Informationen finden Sie in den Richtlinien des Swiss Amyloidosis Network.^{1,2}

KARDIALE ANZEICHEN²



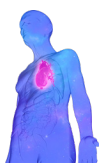

Herzinsuffizienz (rechtsseitig), HFpEF oder Unverträglichkeit gegenüber ACEi, ARBs, ARNi oder β -Blockern



Vorhofflimmern



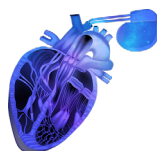

Bradyarrhythmien/Überleitungsstörungen/Notwendigkeit eines Herzschrittmachers

POLYNEUROPATHIE²



Schmerzhafte Neuropathie in Händen und Füssen



Muskelschwäche



Schwierigkeiten beim Gehen



Stürze

MUSKULOSKELETTALE ANZEICHEN²



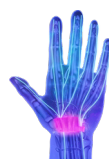

Beidseitiges Karpaltunnelsyndrom



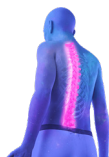

Rückenschmerzen / Spinalkanalstenose



Spontane Bizepssehnen-Ruptur/Popeye-Syndrom



Anamnese von Schmerzen in Schulter, Knie oder Hüfte oder frühere Operation

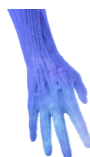

Tendovaginitis stenansans

AUTONOME FUNKTIONSSTÖRUNG²



Orthostatische Hypotonie



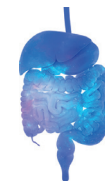

Diarrhö



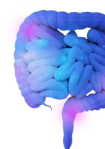

Obstipation



Unerklärlicher Gewichtsverlust



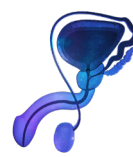

Erektile Dysfunktion

ACEi: Angiotensin-konvertierendes Enzym; ARBs: Angiotensin-II-Rezeptorblocker; ARNi: Angiotensin-Rezeptor-Nepilysin-Inhibitor; ATTR: Transthyretin-Amyloidose; CoE: Center of Excellence; HFpEF: Herzinsuffizienz mit erhaltener Ejektionsfraktion.

Referenzen: 1. Condoluci, A., et al, Management of transthyretin amyloidosis: Guidelines from the 1st Swiss Amyloidosis Network (SAN) Consensus conference. Swiss Med Wkly [Internet]. 2021 Oct. 20. 2. Nativi-Nicolau, J.N., et al, Screening for ATTR amyloidosis in the clinic: overlapping disorders, misdiagnosis, and multiorgan awareness. Heart Fail Rev, 2022. 27(3): p. 785–793.

CH-10979_03.2025